肩甲胸郭関節の解剖（骨・関節）

肩甲胸郭関節を構成する骨

図1



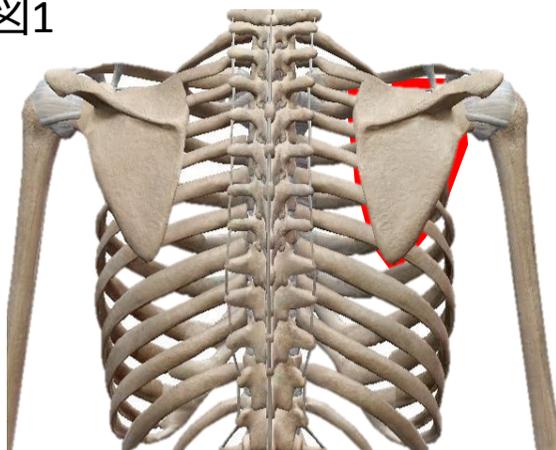

- ・ 肩甲骨の前面と胸郭の後面(赤線)で構成されます (図1,2) .

図2



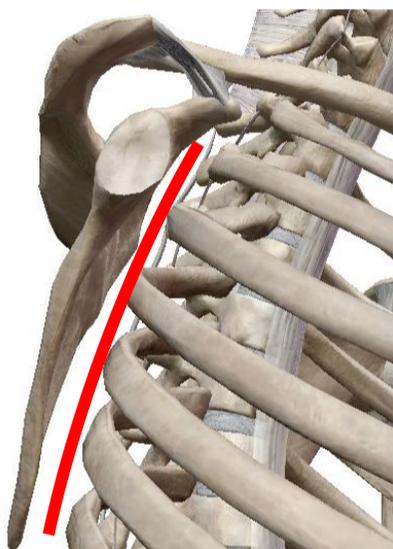

- ・ 関節を構成する関節包や靭帯がないため、構造的な関節ではなく、**機能的な関節**としての役割を担います。

肩甲胸郭関節の構成に関わる組織

図3



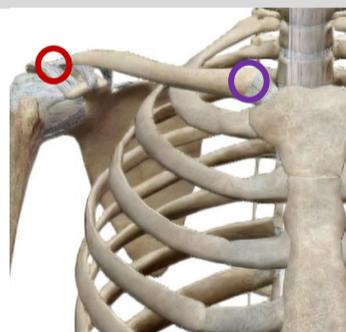

- ・ 関節を構成する関節包や靭帯がないため、他の関節や筋が安定性を保ちます。

図4



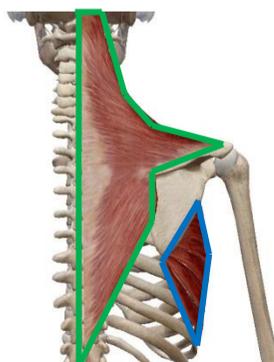

- ・ 静的な安定性は、**肩鎖関節**, **胸鎖関節**, および**肋骨**が担います (図3) .

図5



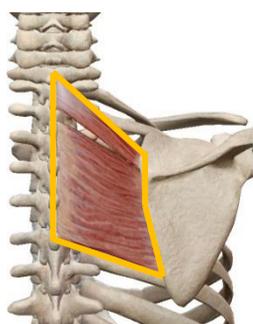

- ・ 動的な安定性は、**僧帽筋**, **前鋸筋**, **菱形筋群**が担います (図4,5) .